



- ชื่อภาพ Capillaryhemangioma
- โดย พญ.โสฬส วุฒิพันธ์
- สถาบัน โรงพยาบาลสงฆ์
- ประวัติผู้ป่วย ไม่มี
- วันที่ลง 2/4/2550



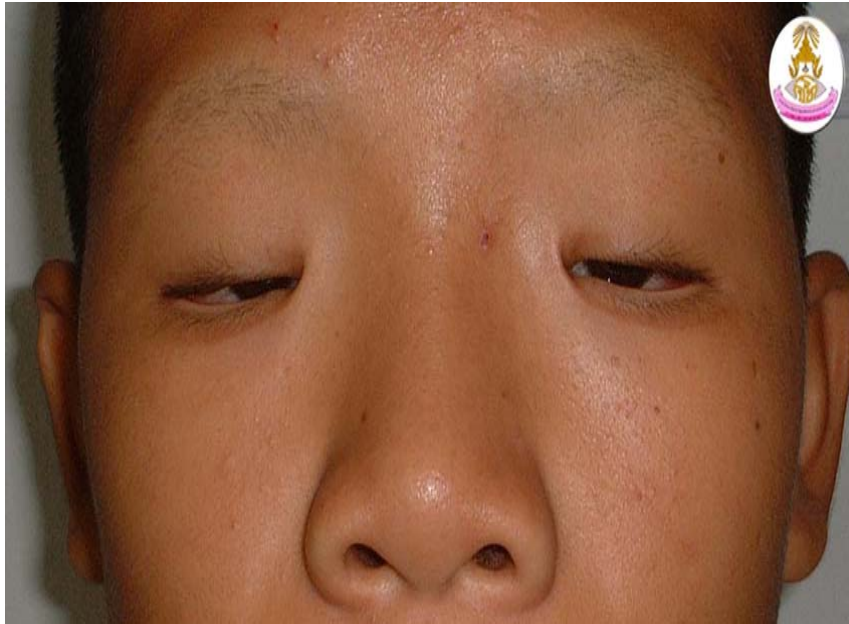

- ชื่อภาพ **blepharophimosis**
- โดย พญ.โสพล วุฒิพันธ์
- สถาบัน โรงพยาบาลสงฆ์
- ประวัติผู้ป่วย ไม่มี
- วันที่ลง 2/4/2550