รูปสีท้ายเล่ม

เรื่องที่ 11 หน้าที่ 79

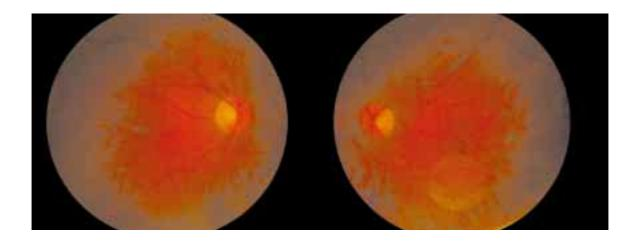

Figure 1 Fundus photograph shows splinter hemorrhage at the superotemporal border of right optic disc.

เรื่องที่ 12 หน้าที่ 84

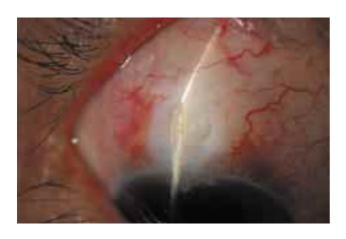

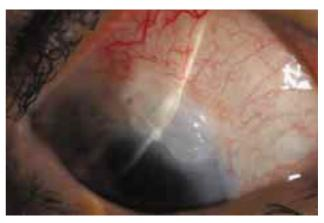

Figure 2, 3 shows anterior avascular, cystic blebs

เรื่องที่ 12 หน้าที่ 84-85

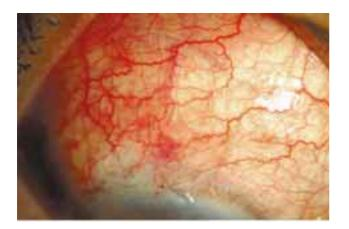

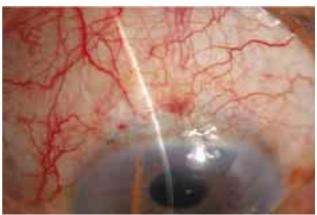

Figure 4, 5 shows flat bleb after 2 months post-surgery

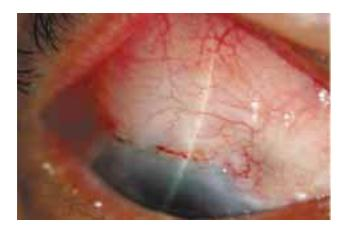

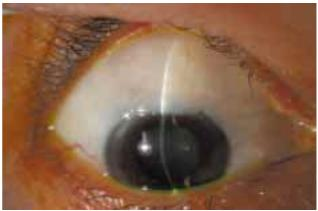

Figure 6 and 7 show more desirable diffuse, non-cystic blebs in many forms